

TASCHE SCOMODE

Molti pazienti presentano un aumento marcato delle gengive che spesso si accompagna a sanguinamento spontaneo. Sebbene l'aspetto clinico possa dare molte indicazioni, solo una biopsia è in grado di escludere la malignità della massa. Negli altri casi si tratta di forme benigne di iperplasia/ipertrofia gengivale che mentre per alcune razze vedono la causa in una familiarità (boxer, collie..), per altri le cause sono da ricercare nella somministrazione farmaci in corso di patologie croniche o ancora come esito di gengiviti croniche. In ogni caso questo fenomeno favorisce l'accumulo di placca e tartaro all'interno di tasche tra gengiva e dente creando le condizioni perfette per l'evolvere della malattia parodontale. Diverse sono le tecniche che possono essere utilizzate, dalla riduzione tramite bisturi, fresa diamantata, flap parodontale fino all'uso del laser.

La foto mostra il risultato di gengivectomia/gengivoplastica in un boxer a distanza di 6 settimane dall'intervento.



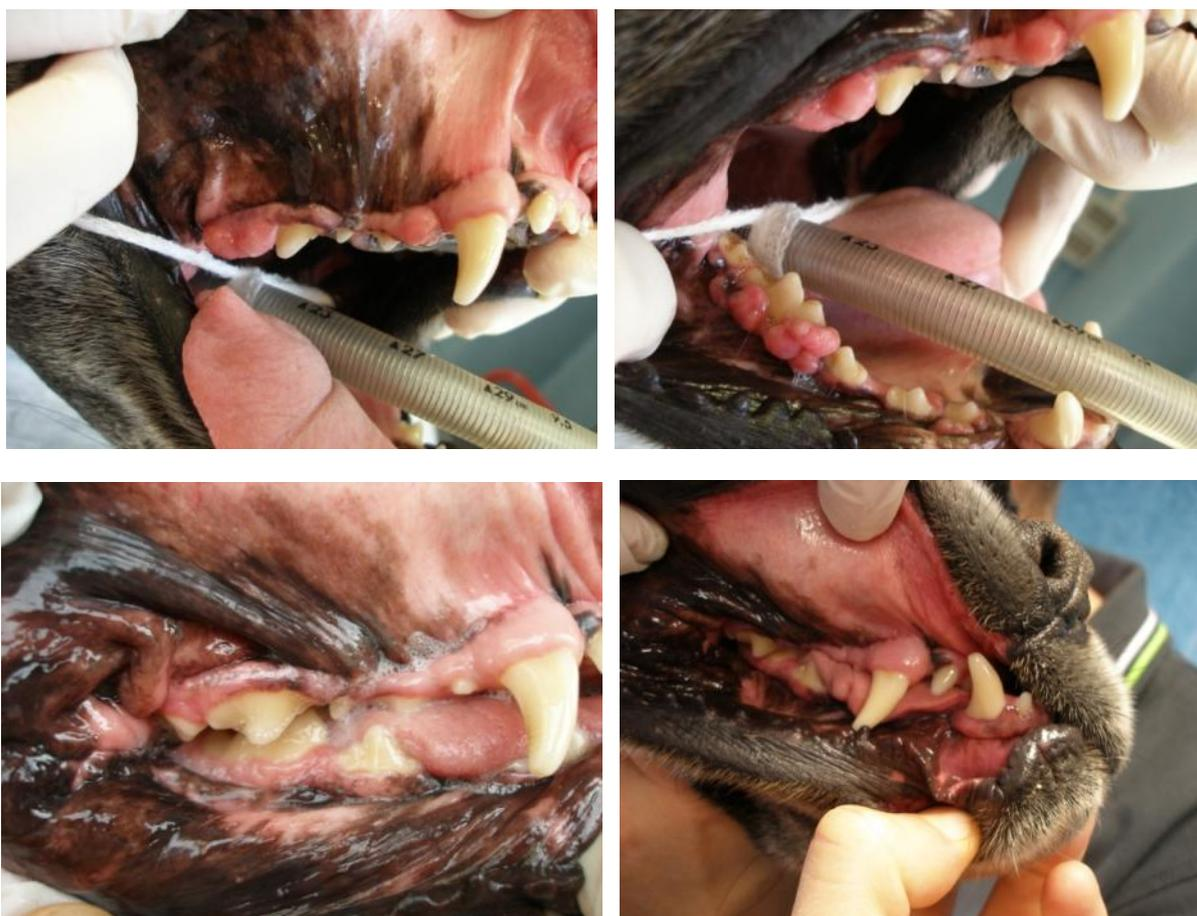

Questa foto ad esempio mostra un aumento del volume gengivale in seguito dell'assunzione di farmaci come la ciclosporina. Anche in questo caso la gengivectomia verrà applicata non potendo sospendere il farmaco.

