SEBRANO DENTI SANI

La visita odontoiatrica è completa solamente quando è completo lo studio delle strutture che non sono visibili ad occhio ma che sono coinvolte dalla maggior parte delle patologie. Lo strumento utilizzato è la radiografia endorale che grazie ai rapidi sistemi di sviluppo permette in alcuni minuti di ottenere una panoramica completa della situazione delle suddette strutture. Sotto qualche esempio di come questo strumento sia di fondamentale importanza durante la pratica clinica odontoiatrica.

Alla normale visita il primo incisivo superiore sembra non presentare particolari problemi ma la radiografia mette in evidenza un'area di rarefazione dell'osso attorno alla radice esito di un pregresso trauma ed infezione conseguente.



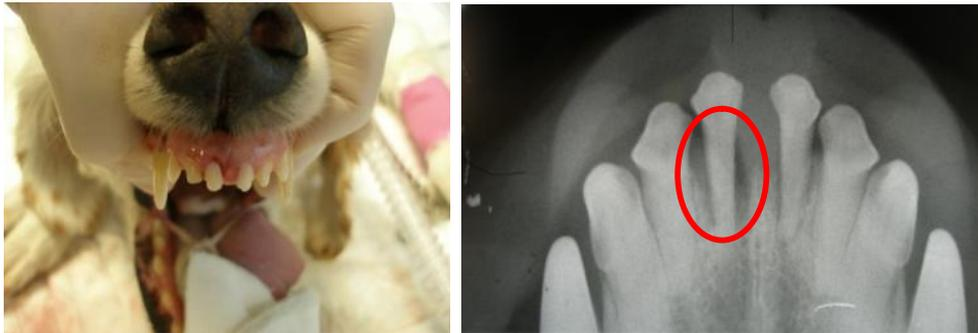

Ancora più evidente in questo paziente come un premolare molto importante apparentemente sanissimo possa nascondere una patologia che lo porterà all'estrazione rapidamente se non curata. Il sondaggio solleva il sospetto confermato dalla radiografia.



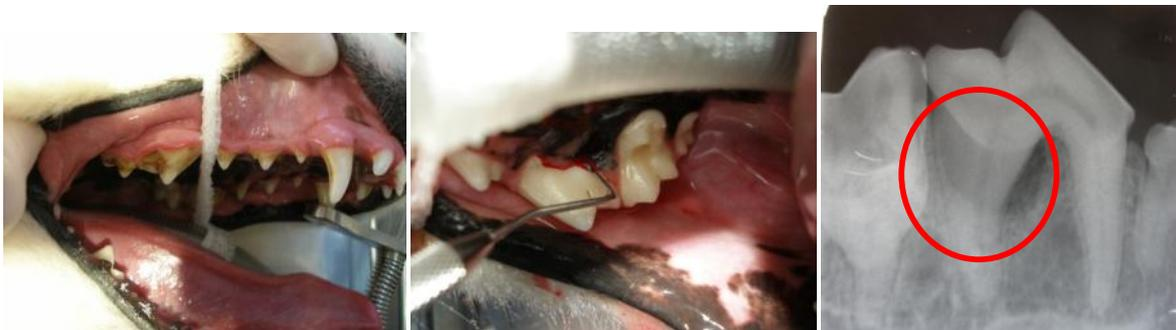

In questo paziente l'esame radiografico mette in evidenza porzioni di radici rimaste da precedenti estrazioni e ormai anchilosate che in questo caso però provocavano forte infiammazione e dolore in un gatto con grosse difficoltà nella prensione del cibo.



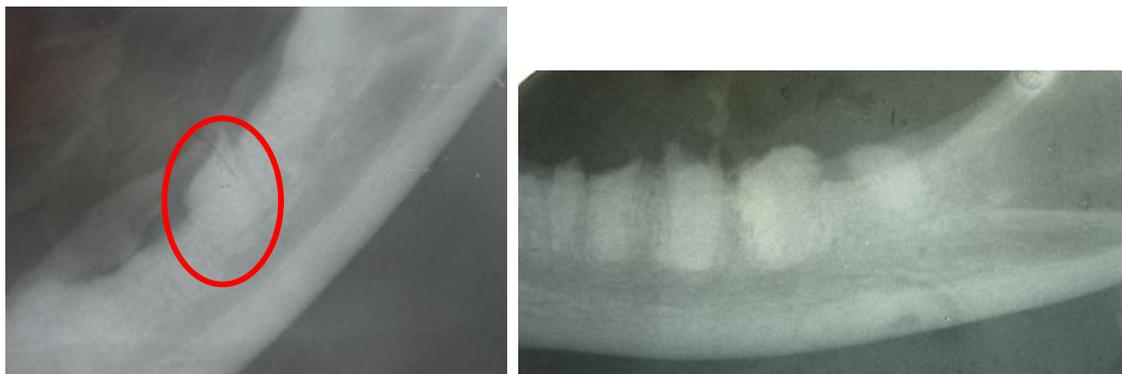

In questo caso invece l'uso della radiologia svela la presenza di un dente (P1) incluso che è stato estratto.

