

TRAPIA CANALARE

In alcuni casi la frattura di un dente provoca l'esposizione della polpa che una volta infetta veicolerà i batteri fino all'osso. I nostri pazienti non sempre riescono a manifestare il dolore di un evento simile se non nella fase acuta ma questo non deve confondere sulla reale portata della patologia che va affrontata.

Questo pastore tedesco mostra una vecchia frattura del canino. Come unico sintomo il cane non afferra più la manica dell'addestratore come prima.



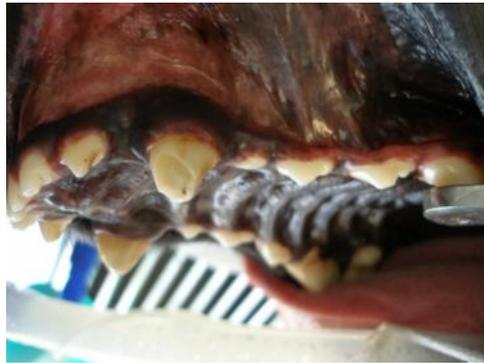

La camera pulpare si è infettata e mostra un aspetto necrotico del suo contenuto. In assenza di segni radiografici che mostrino un coinvolgimento dell'osso mascellare il dolore è comunque presente.



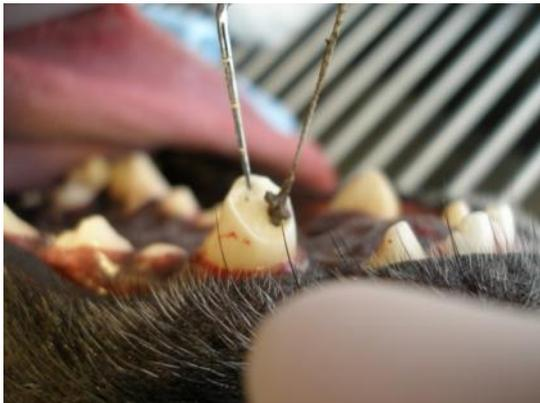

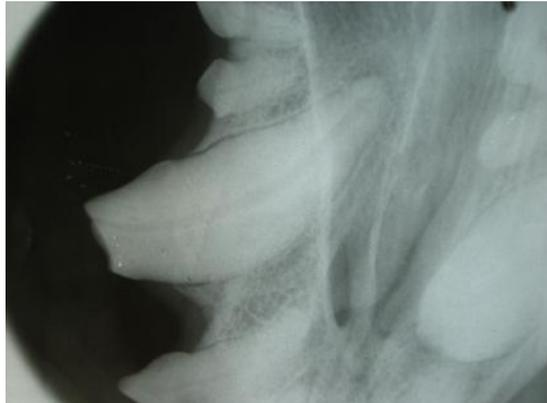

Il canale pulpare viene strumentato e sigillato al fine di eliminare l'infezione. La rimanente porzione di corona verrà poi parzialmente ricostruita restituendo al nostro paziente la possibilità di una presa quasi ottimale in assenza di dolore.

